

Un piqûre d'araignée bien circonscrite

Dario Ahangari

Assistant en Dermatologie, UCLouvain

Un homme de 36 ans est envoyé par son médecin traitant pour cette lésion cutanée (**Figure 1**) s'étant développée de manière aiguë depuis quelques jours sur son bras droit. Le patient est en très bonne santé, sans antécédents notables.

Il décrit une lésion cutanée unique douloureuse, non prurigineuse, s'accompagnant de quelques frissons épisodiques pendant la nuit. Il n'y a pas de notion de voyage récent. Le patient décrit par contre à l'anamnèse une sensation de piqûre d'insecte quelques jours auparavant et raconte avoir repéré toute de suite après dans sa salle de bain une araignée mesurant 4-5cm.

La biologie sanguine est banale, le frottis réalisé est stérile; cependant, une couverture antibiotique est assurée étant donné la chaleur locale et les symptômes systémiques. ■



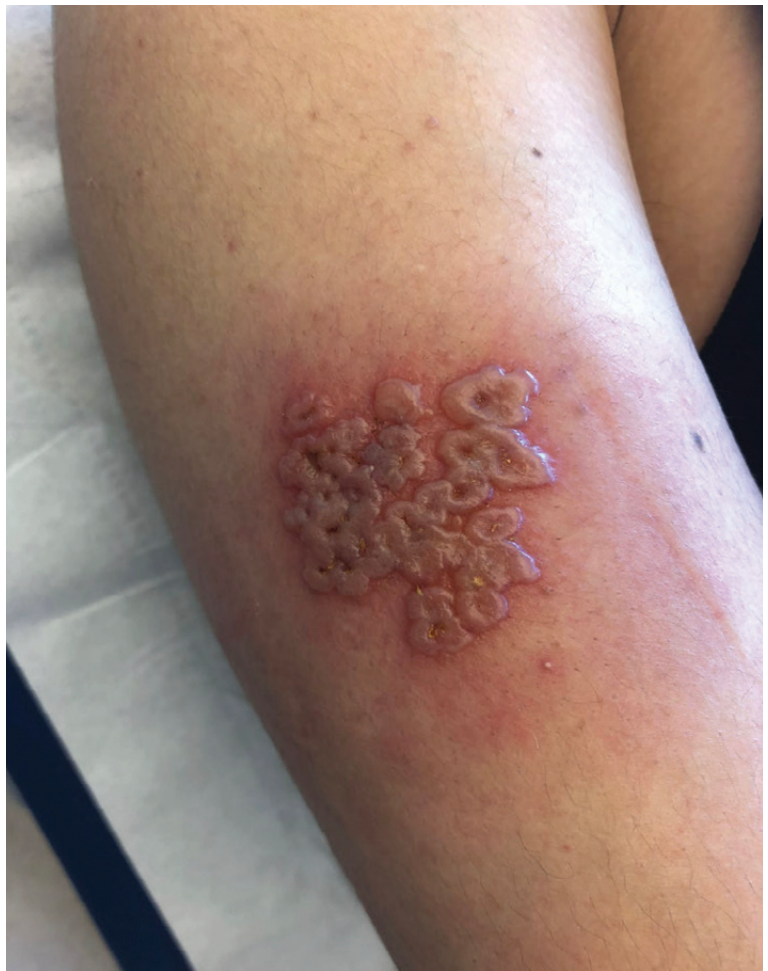

Figure 1:

Lésion cutanée développée de manière aiguë depuis quelques jours sur le bras droit.